

Fácil, Rápido, Diseño sencillo dental, Entrenamiento & educación  
Para satisfacer la demanda práctica, ADEM ha ido evolucionando día a día.

## OSI30F-LA002 Modelo para Práctica de Cirugía Oral

Para la práctica de varios procedimientos de cirugía oral.  
Los dientes son fijados en un material suave simulando el ligamento periodontal.

### ● Caso difícil de extracción del Diente

#48 Para la practica de incisión gingival, descamación, luxación del diente, curetaje y sutura.



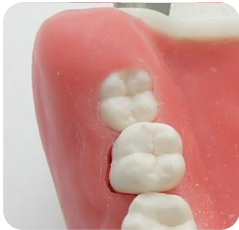

### ● Extracción del Torus

Reproducción de la extracción del torus en el lado bucal superior izquierdo para la practica de incision, colgajo gingival y extracción de hueso.



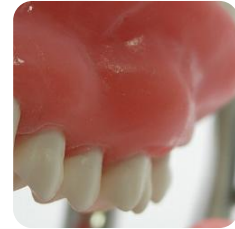

### ● Removimiento de Pus

Encía inflamada en el lado derecho inferior lateral con ampolla de pus. El liquido es proporcionado para la practica de drenaje de pus.



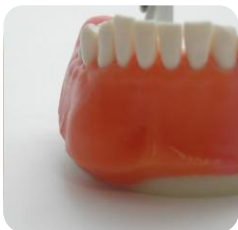

### ● Extracción de diente impactado

#38 La muela de juicio esta incrustada horizontalmente para la practica del removimiento del hueso, cresta, corona y extiparcion.



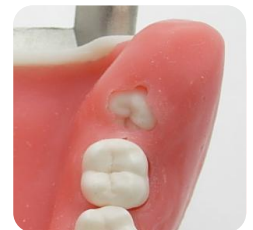

### \*\*\* Otras practicas \*\*\*

### ● Reemplantacion del diente dislocado

Para la practica del curetaje y fijacion de resina de dientes dislocados medianamente la extraccion de dientes posteriores.



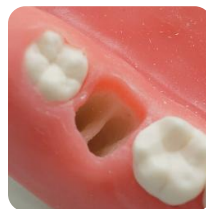

### ● Anestesia

Para la practica de anestesia.

### ● Extracción de dientes normales

#11,21,31,41 #16,26,36,46 Dientes fijados en un material suave presumiendo el ligamento periodontal.

para mas informacion:



**TEL: +81-75-256-3015 FAX:+81-75-221-8032**

**<http://www.trimunt.co.jp/>**

-Su socio para crear un mejor entrenamiento dental y educación-